

事例3 皮脂欠乏性湿疹（92歳 女性・右下腿下部前面）



右下腿下部前面に掻痒を伴う湿疹

カラダキレイ+マイザー軟膏+レッグカバー（3日間）、
以降はカラダキレイとレッグカバーのみで経過観察。



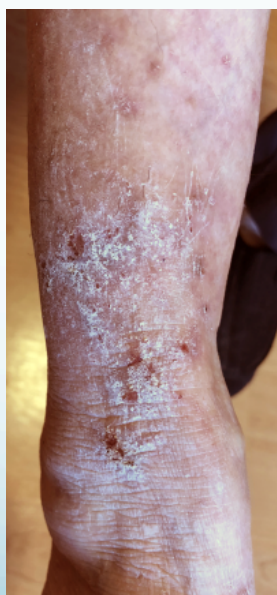

診察初日



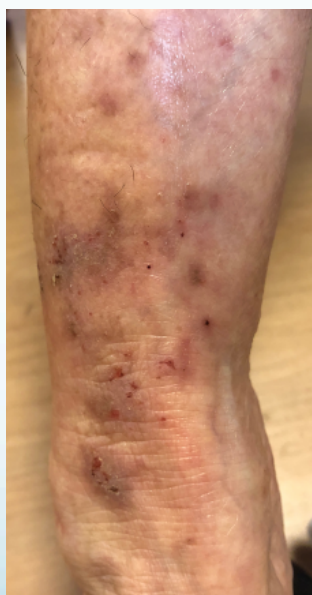

処置 1 日後



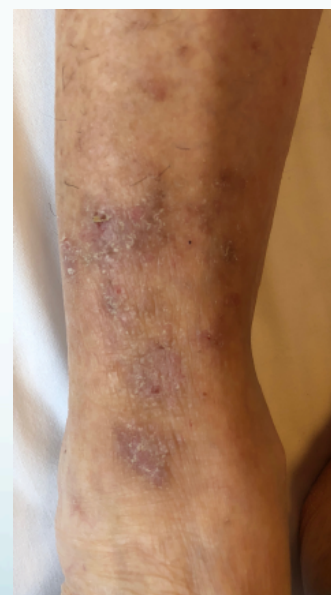

処置5日後



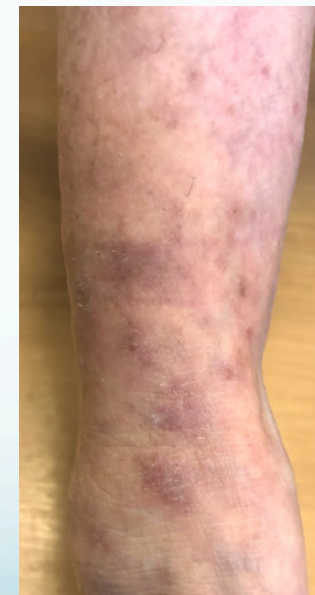

処置18日後