

事例 1

老人性皮脂欠乏症（70歳 男性・左下腿）



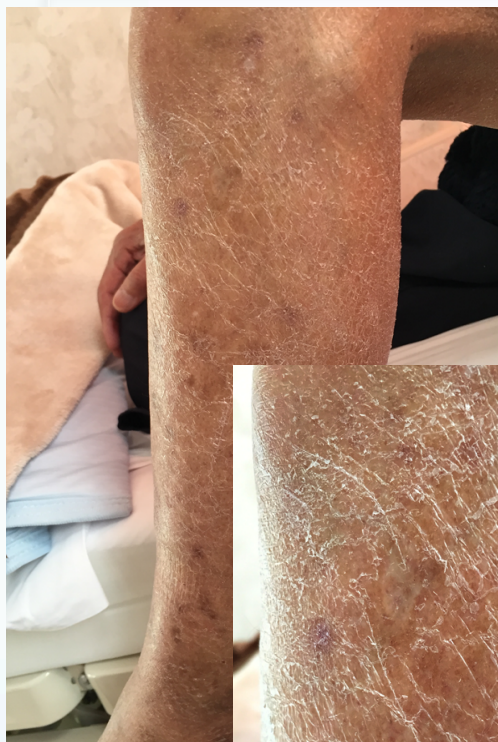

使用前



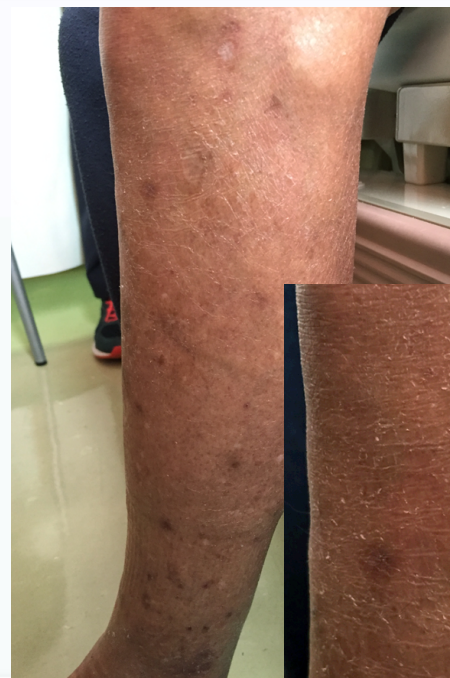

使用10日後

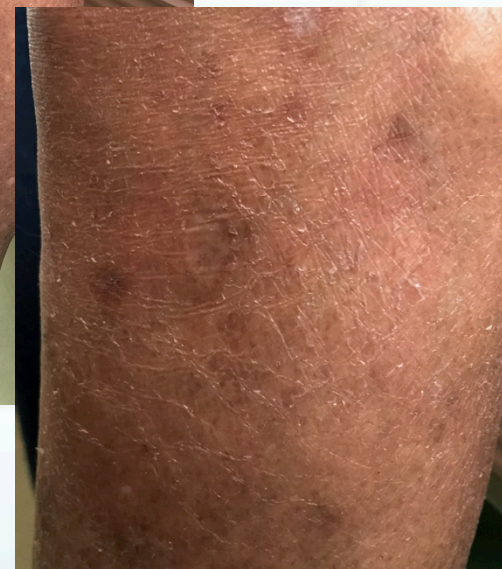

カラダキレイによるスプレー洗浄し、拭き取った。保湿剤は使用していない。

事例2 皮下血腫によって生じた広範囲な皮膚潰瘍（82歳 女性・左下腿）



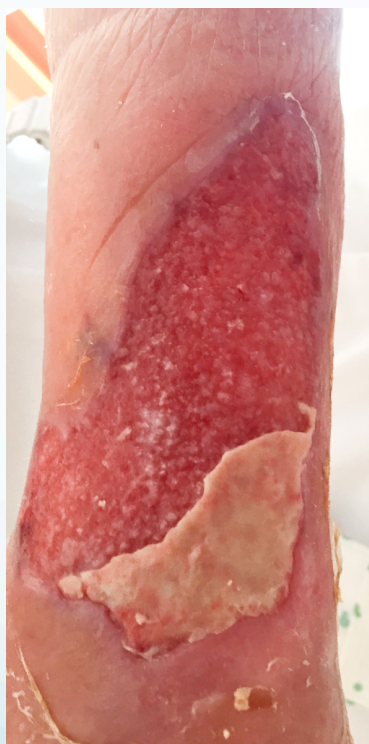

使用前前



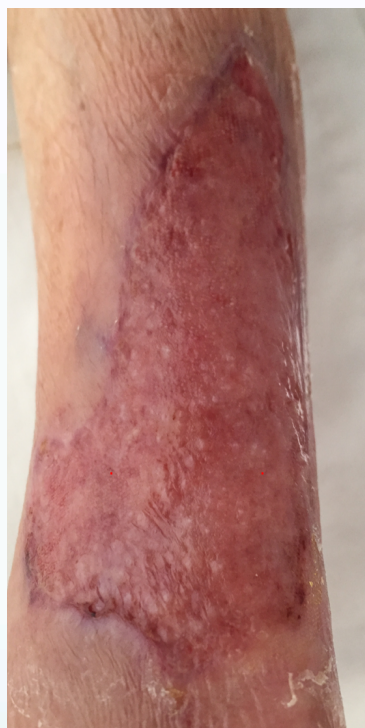

2日後



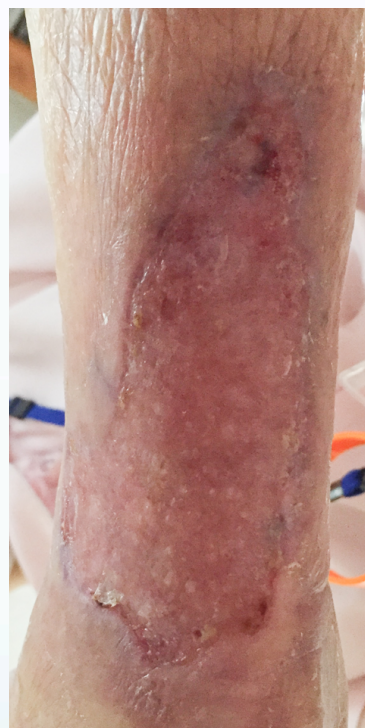

3日後



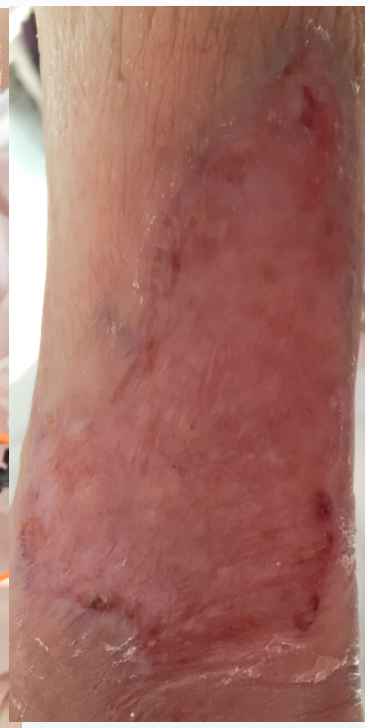

4日後



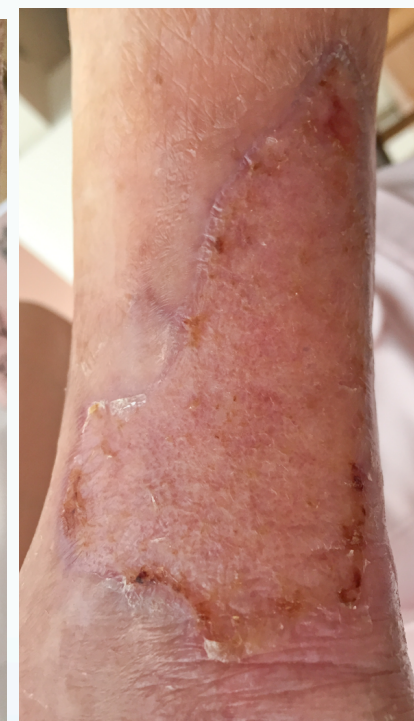

7日後

カラダキレイによるスプレー洗浄をした。潰瘍部はふきとりをせず、液ダレを拭いた